

**GHID DE INTERPRETARE A
IMAGINILOR CT ȘI RMN**

ATALS

DE ANATOMIE SECȚIONALĂ

VOL. 1

**Traian Trandafir
Mihaela Gheorghiu
Corneliu Dimitriu**

**Editura
Academiei Oamenilor de Știință din România
2013**

Descrierea CIP a Bibliotecii Naționale a României

TRANDAFIR, TRAIAN

**Ghid de interpretare a imaginilor CT și RMN : Atlas de anatomie
secțională / Traian Trandafir, Mihaela Gheorghiu, Corneliu Dimitriu. -**

București : Editura Academiei Oamenilor de Știință din România, 2013

2 vol.

ISBN 978-606-8371-79-5

Vol. 2. - Bibliogr. - ISBN 978-606-8371-81-8

I. Gheorghiu, Mihaela

II. Dimitriu, Corneliu

616-073.7

611(084)

Capitolul 1

SECȚIUNI TRANSVERSALE PRIN CRANIUL ADULT

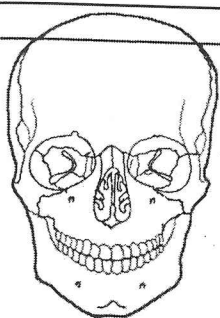

Secțiune transversală prin craniu la nivelul calvariei - bărbat -

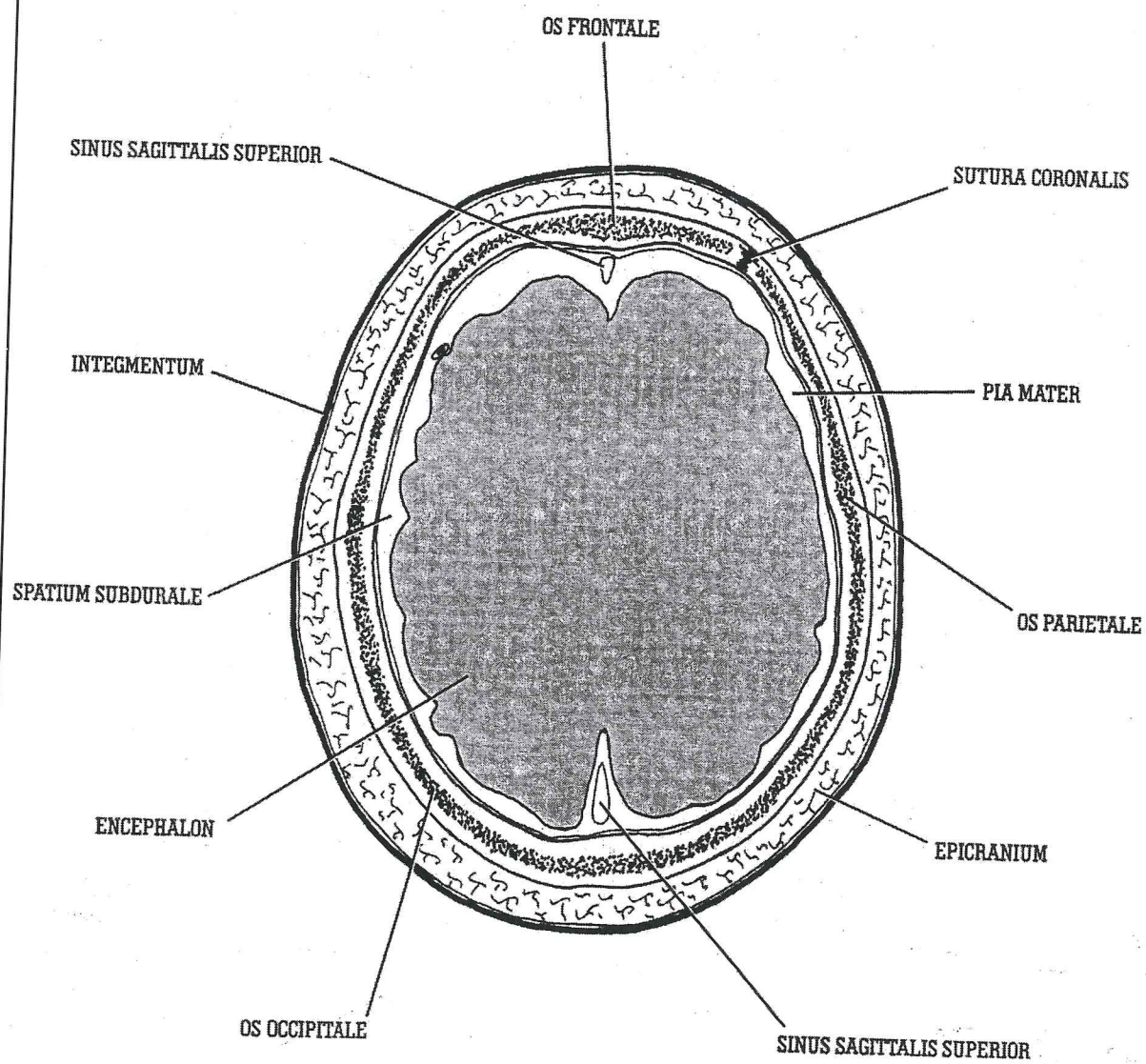

Secțiune transversală prin craniu la nivelul protuberanței frontale - adult -

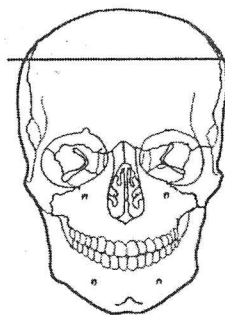

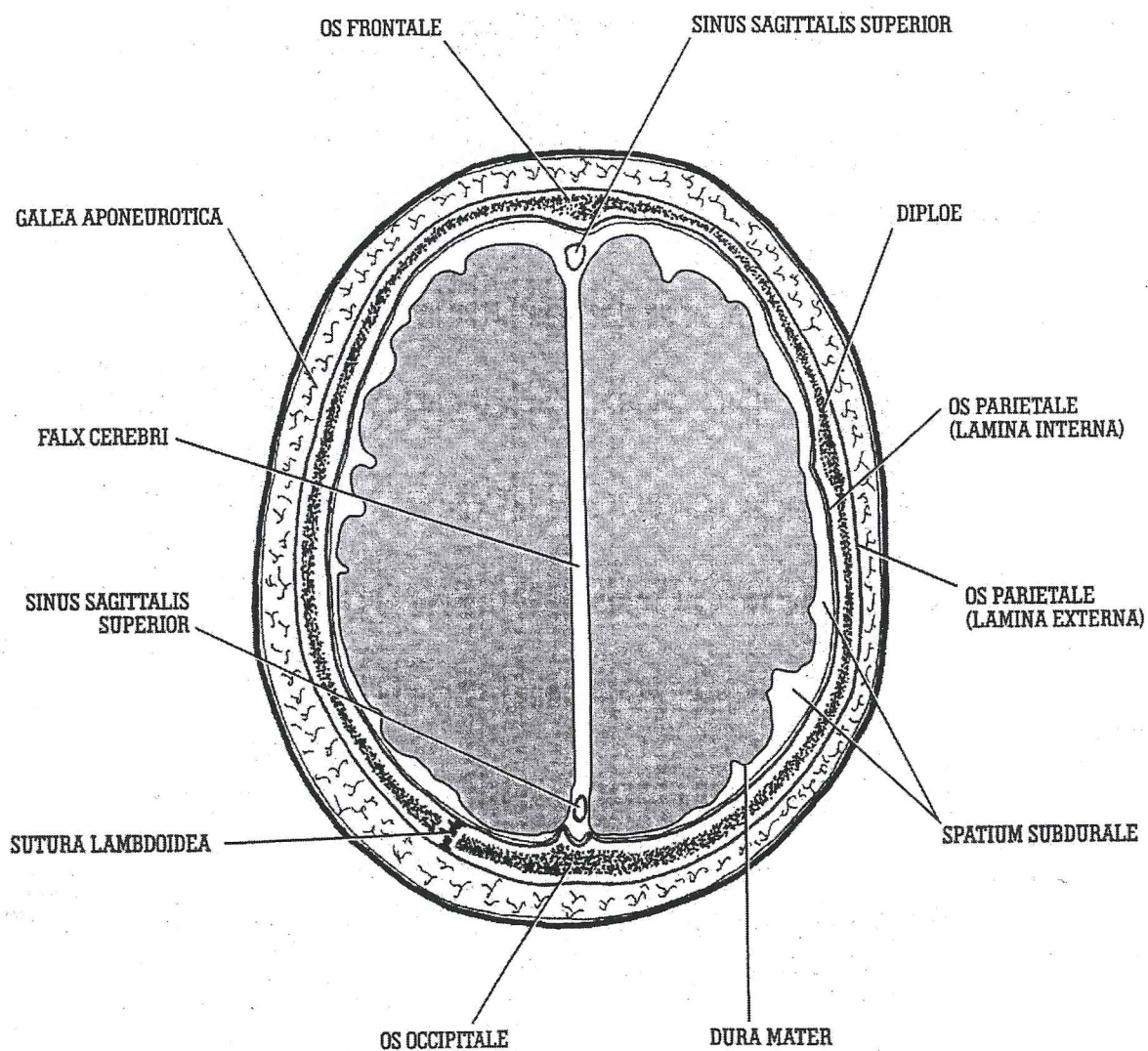

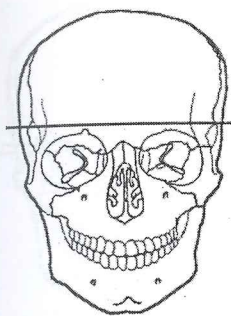

Secțiune transversală prin craniu la nivelul sinusurilor frontale - adult -

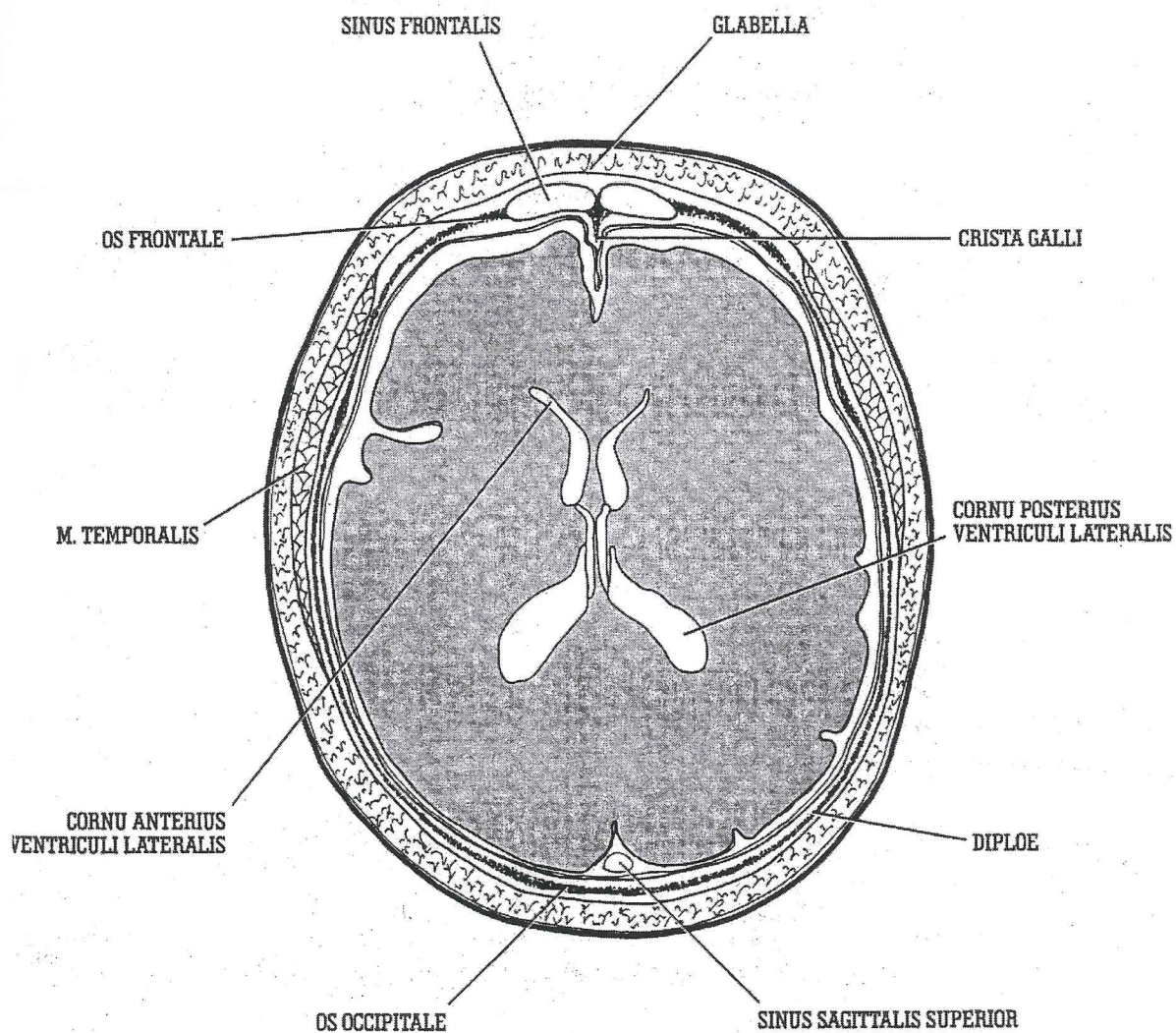

Secțiune transversală prin craniu la nivelul glandelor lacrimale - adult -





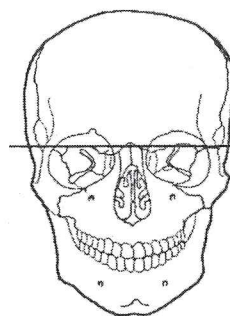

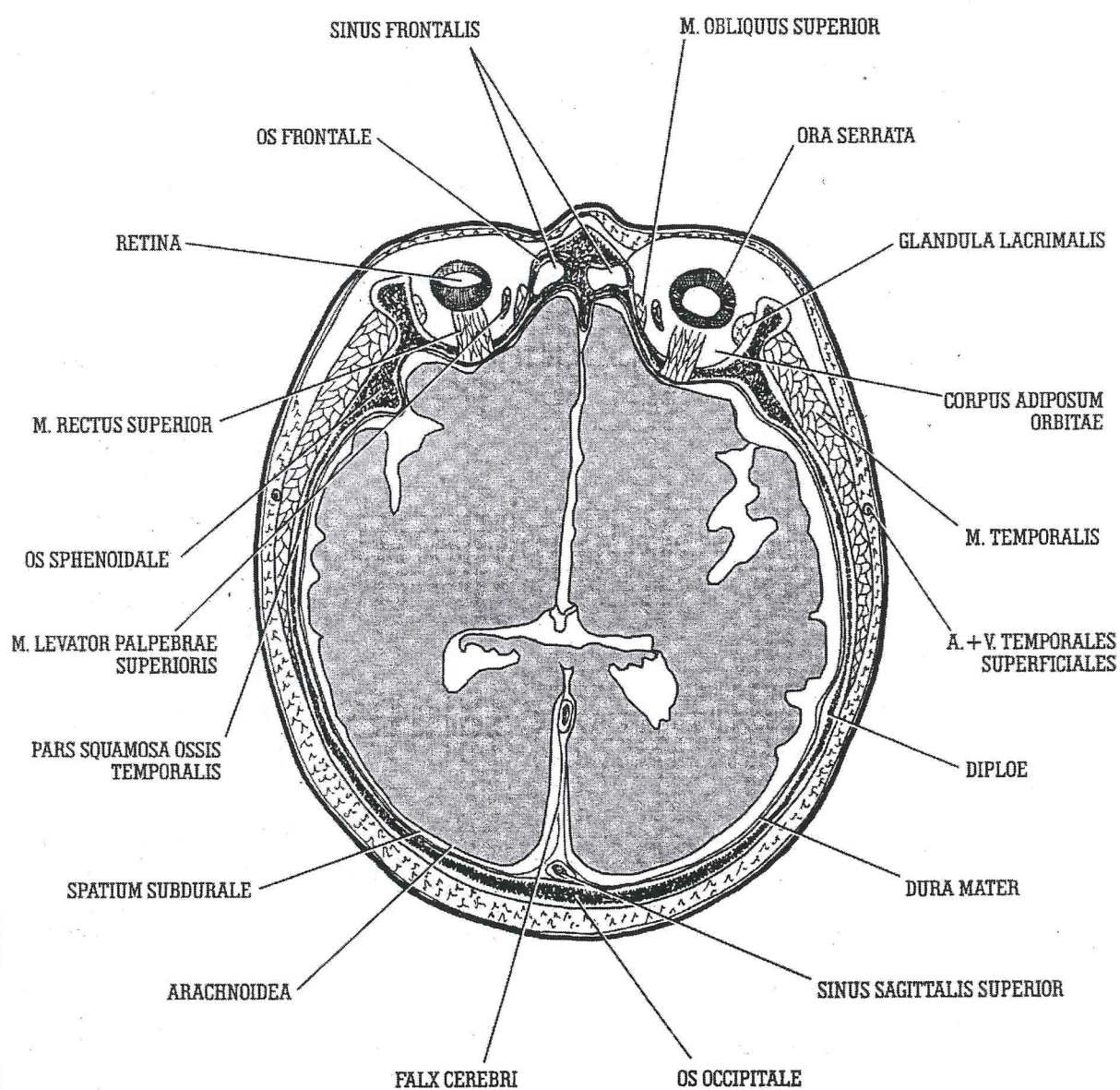

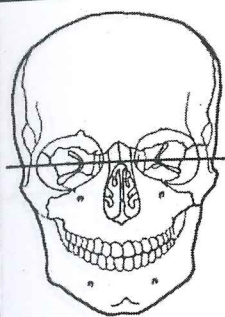

Secțiune transversală prin craniu la limita superioară a cavității nazale - adult -



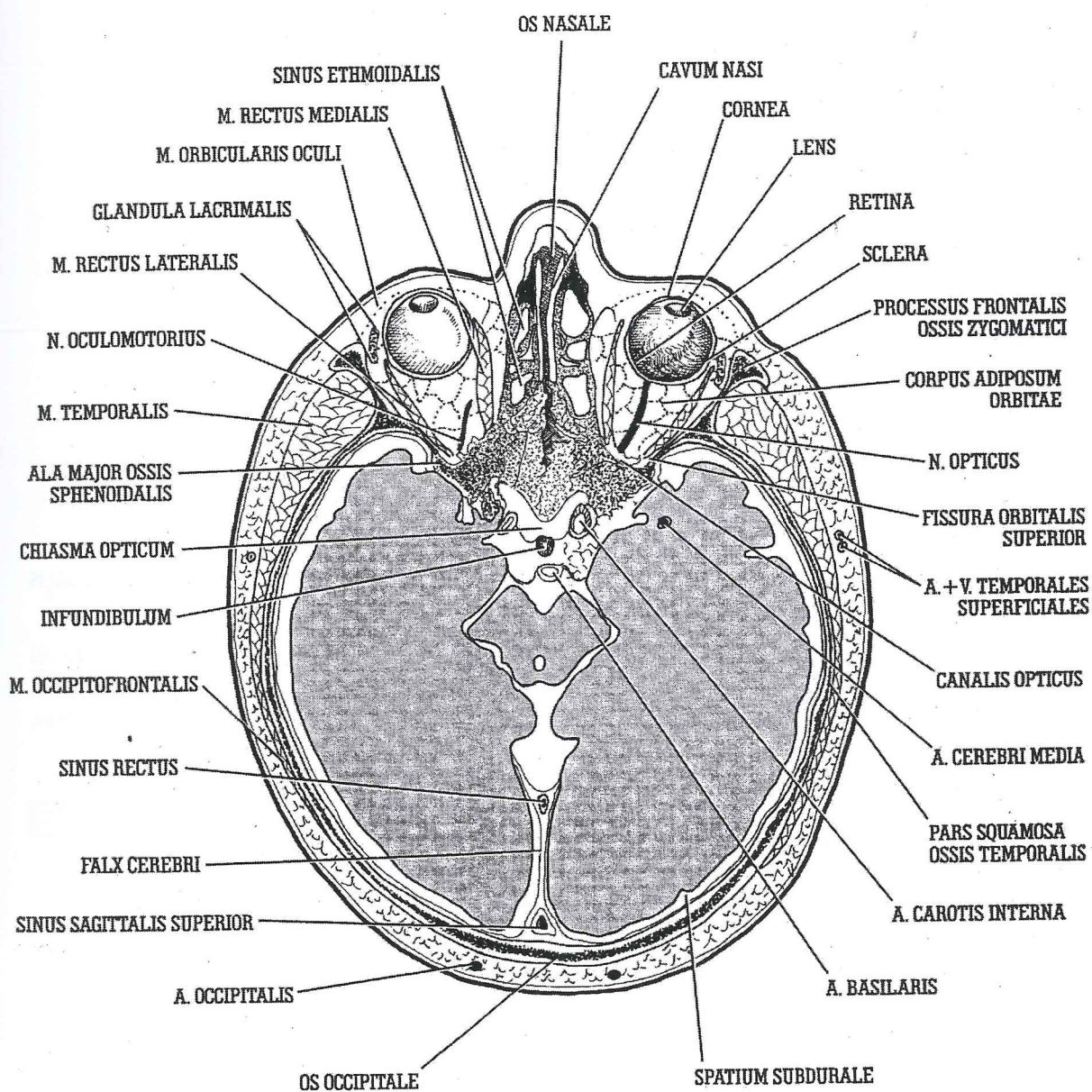

**GHID DE INTERPRETARE A
IMAGINILOR CT ȘI RMN**

**ATALS
DE ANATOMIE SECȚIONALĂ**

VOL. 2

**Traian Trandafir
Mihaela Gheorghiu
Corneliu Dimitriu**

**Editura
Academiei Oamenilor de Știință din România
2013**

Descrierea CIP a Bibliotecii Naționale a României

TRANDAFIR, TRAIAN

**Ghid de interpretare a imaginilor CT și RMN : Atlas de anatomie
secțională / Traian Trandafir, Mihaela Gheorghiu, Corneliu Dimitriu. -
București : Editura Academiei Oamenilor de Știință din România, 2013**

2 vol.

ISBN 978-606-8371-79-5

Vol. 1. - Bibliogr. - ISBN 978-606-8371-80-1

I. Gheorghiu, Mihaela

II. Dimitriu, Corneliu

616-073.7

611(084)

Capitolul 18

**SECȚIUNI TRANSVERSALE
PRIN ABDOMENUL
DE NOU NĂSCUT**

Secțiune prin vertebra T12 (nou-născut)



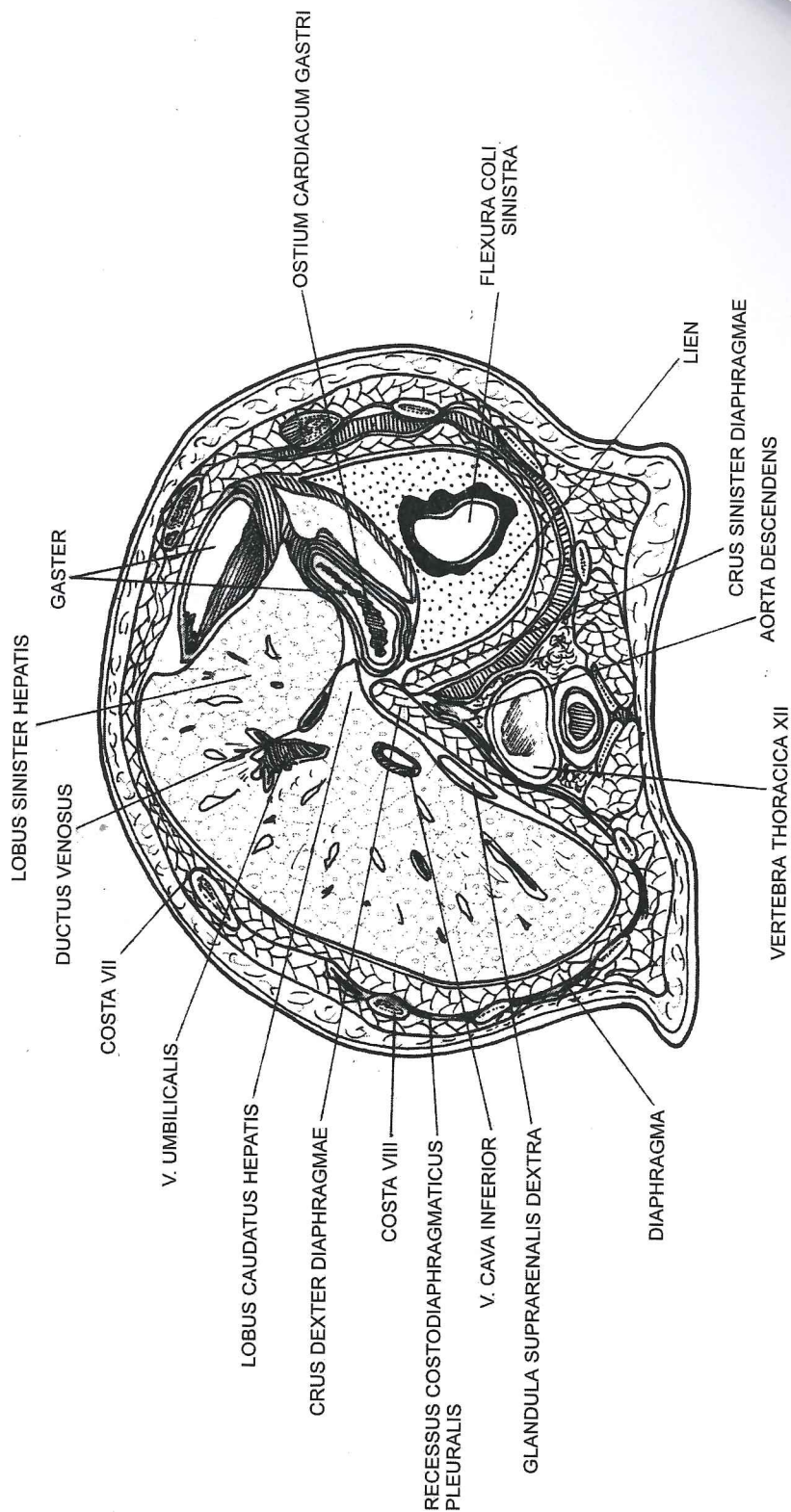

Secțiune prin vertebra L1 (nou-născut)



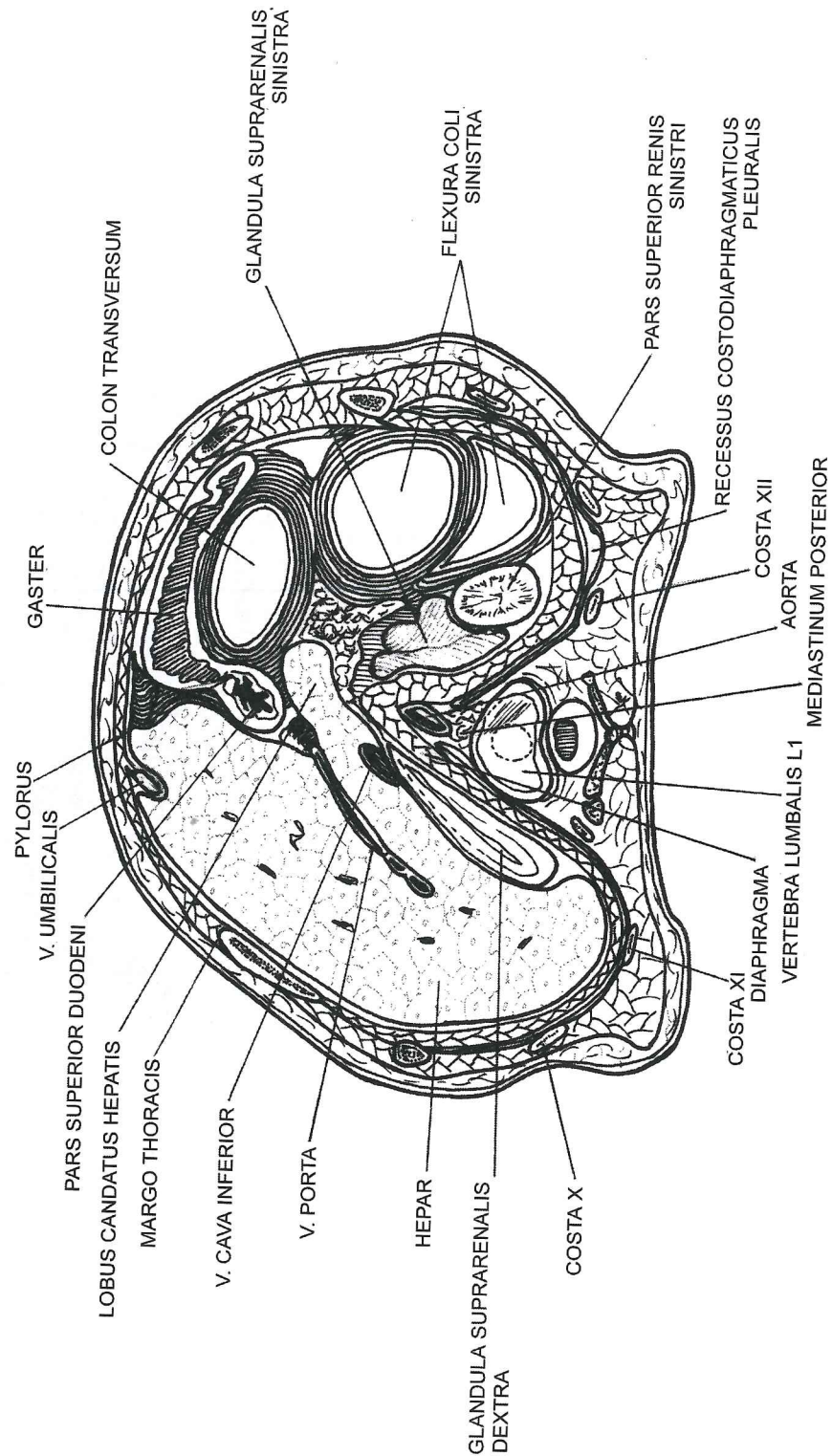

Secțiune prin vertebra L2 (nou-născut)



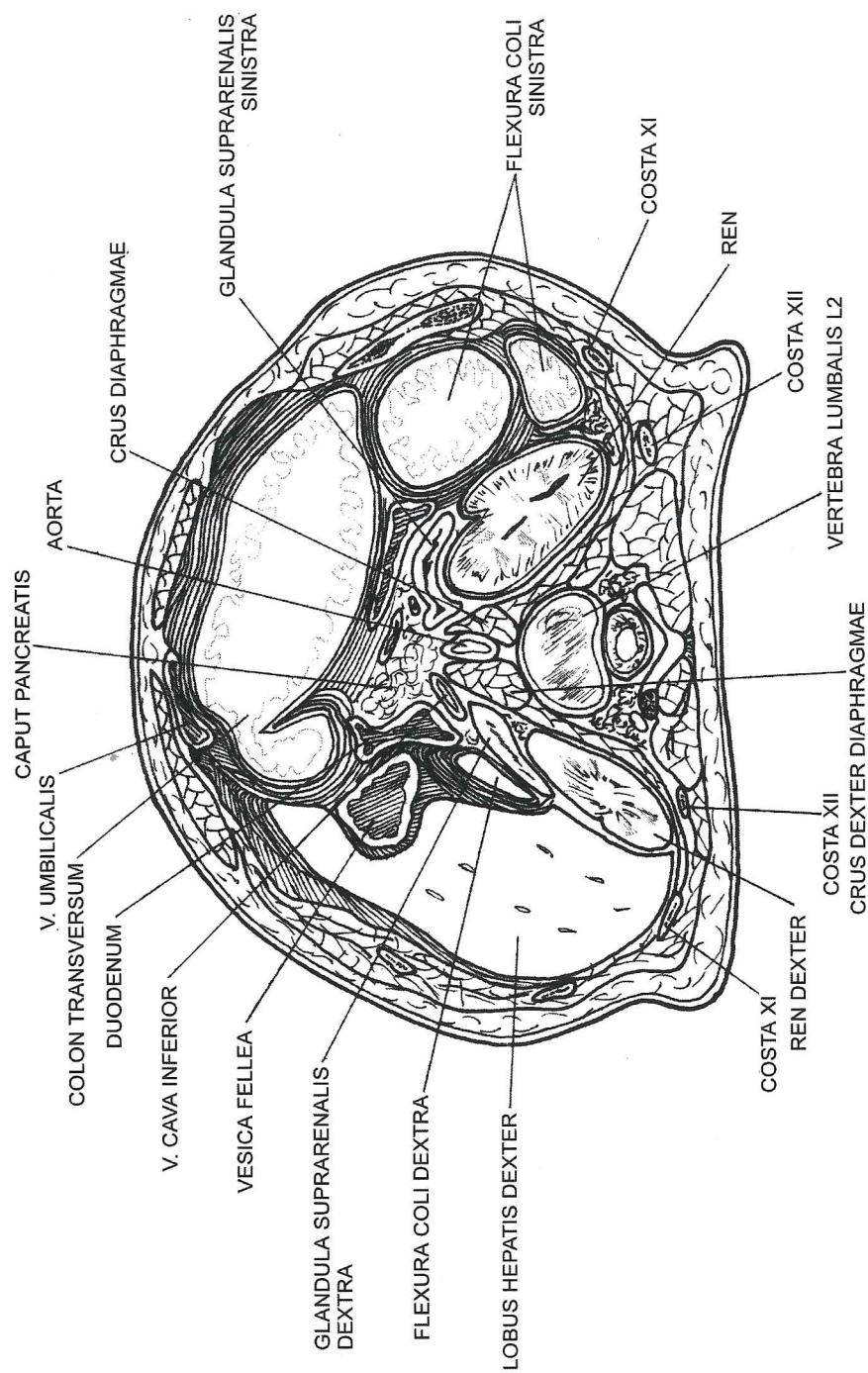

Secțiune prin discul intervertebral L2-L3 (nou-născut)



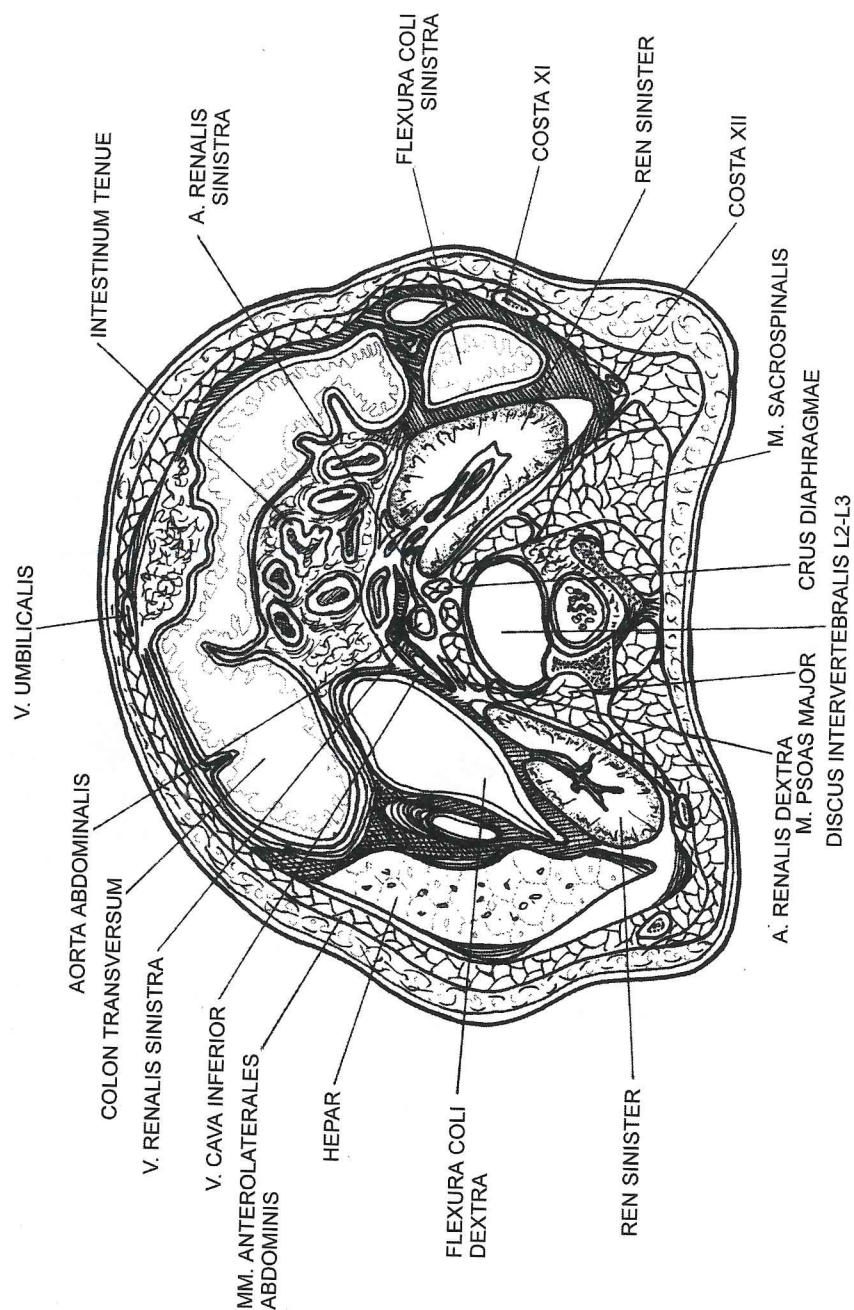

Secțiune prin vertebra L3 (nou-născut)

